

第228回
愛知学院大学モーニングセミナー

北九州空港小型機事故 その医療記録と体験

吉成歯科医院

院長 吉成 正典

2025年3月11日





福岡県防災訓練



救援物資の投下訓練



翌日の写真



搬入時の状態

- A / 会話可能
 - B / SpO₂ 94% (15L) 左呼吸音減弱
 - C / 橈骨動脈触知可能も弱い
四肢冷感
BP 84 / 62 HR 135
FAST (-)
 - D / 意識レベル低下なし 瞳孔5/3+ / +迅速
 - E / 低体温なし 36.6℃
右下腿開放創 動脈性出血なし
- ルート3本キープ 急速輸液



注意

**シヨツキングな画像が
出ます。**





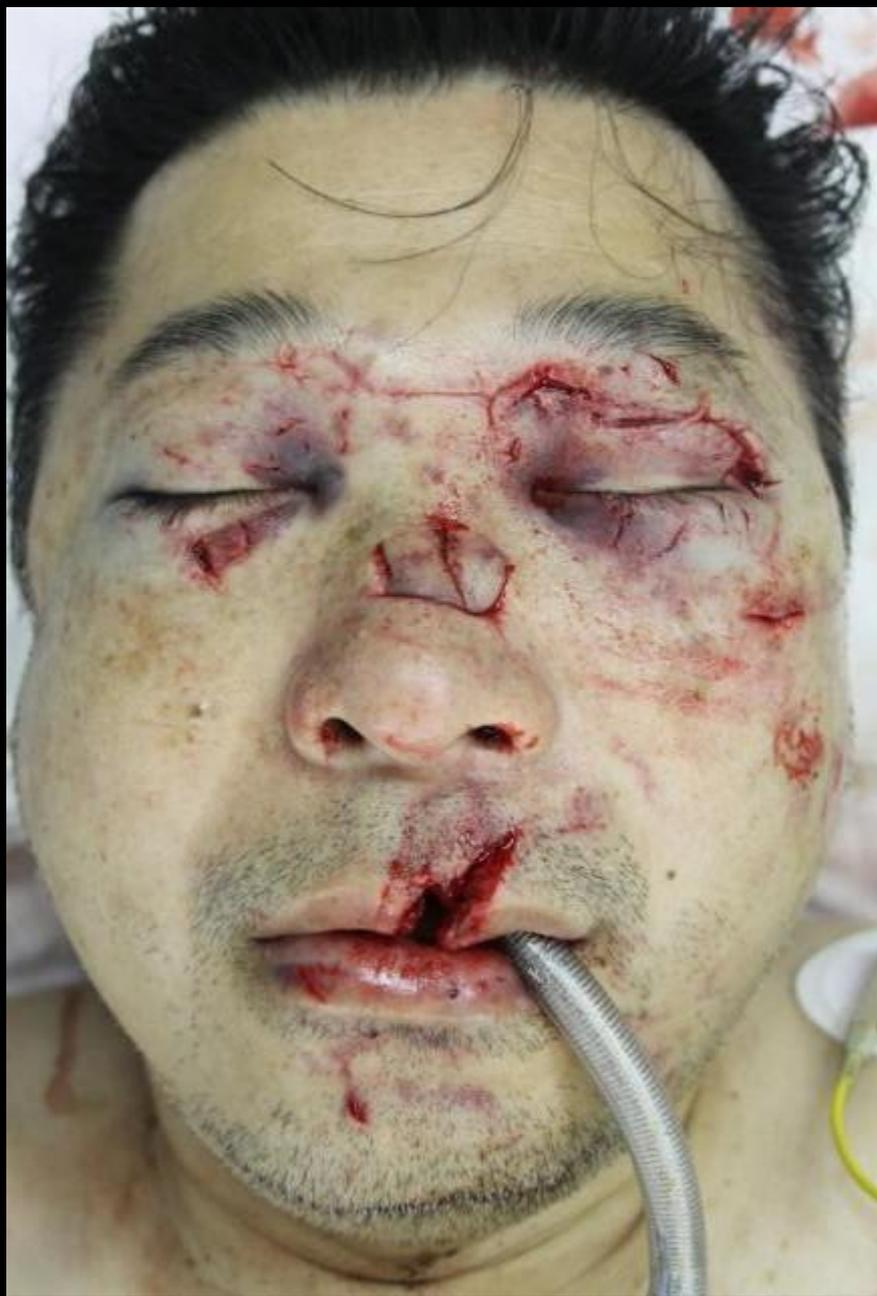

眼窩底骨折（眼窩壁骨折・ブローアウト骨折）

日本形成外科学会ホームページより







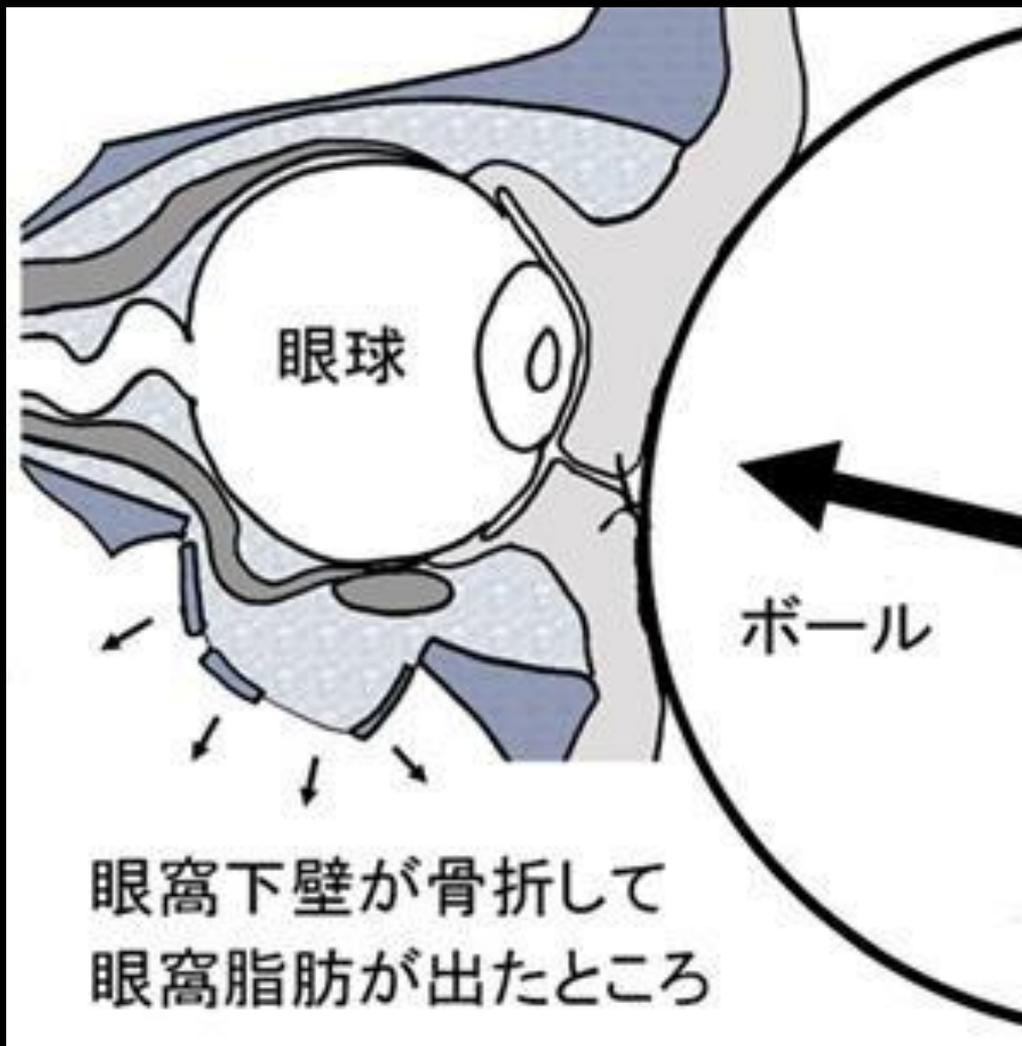

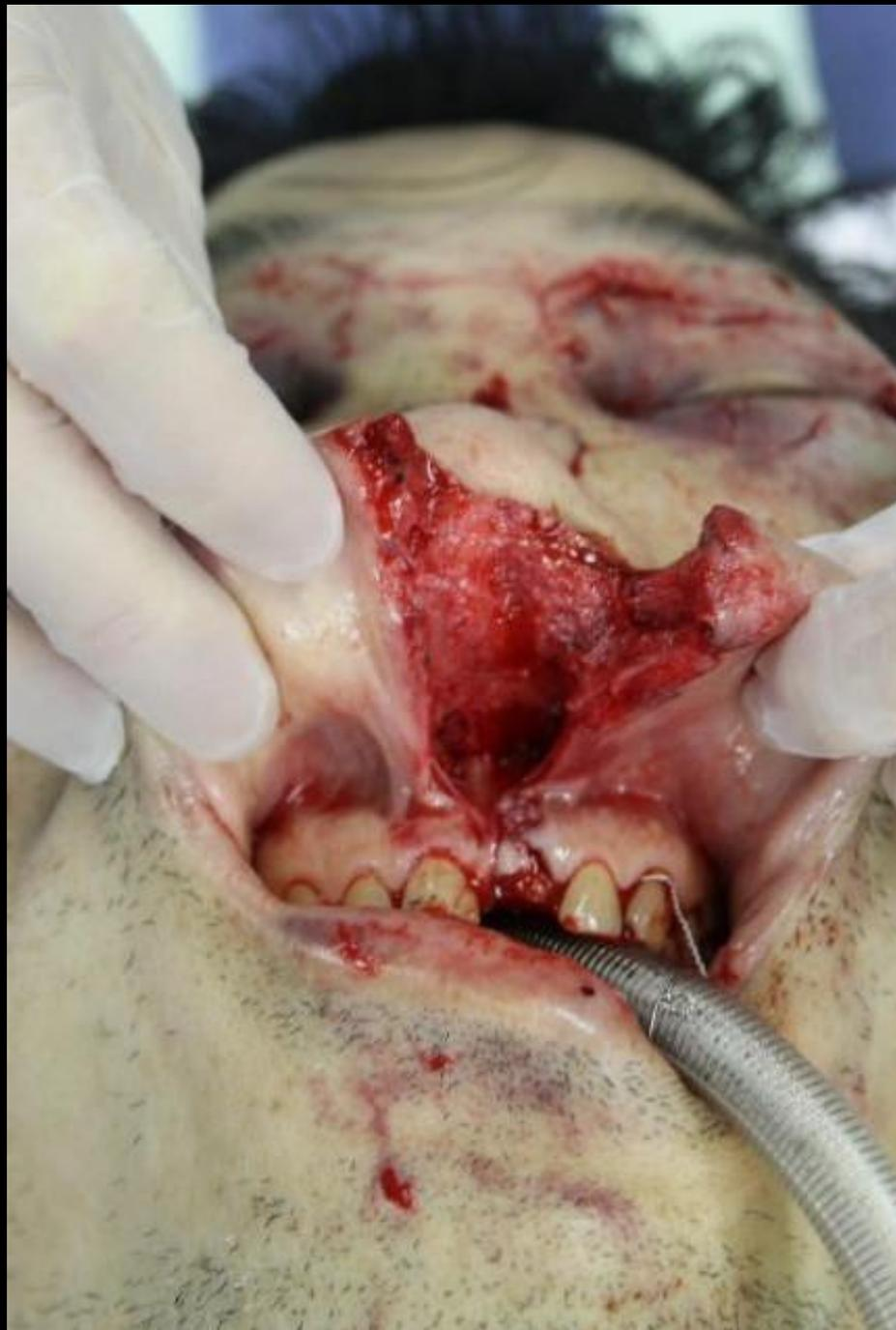

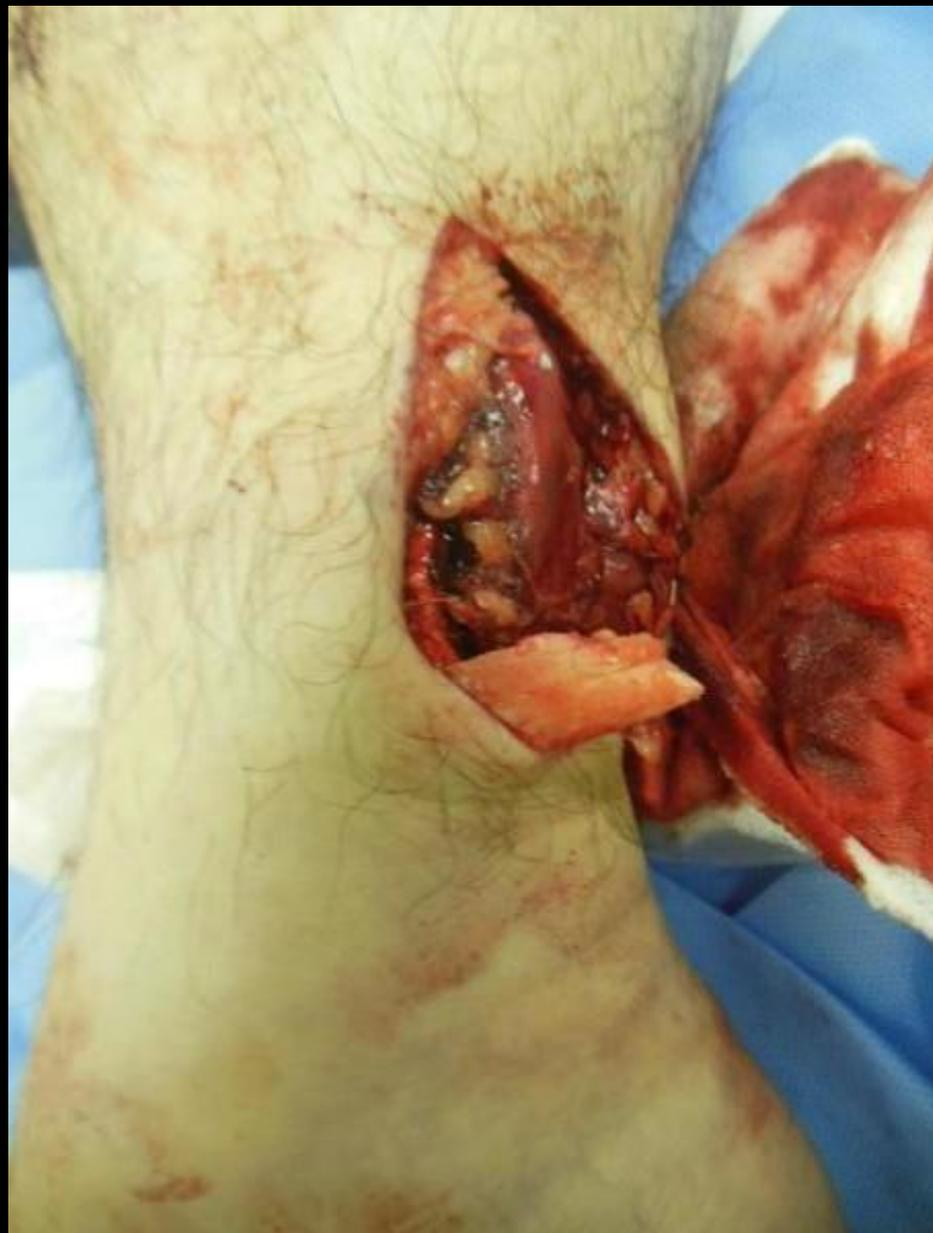

右足は開放骨折

正面

伊藤 マサミ
5才 M 0004187740
No: 1537262720141116
2014/11/16

4280x3520
CR

Mag: 0.16x



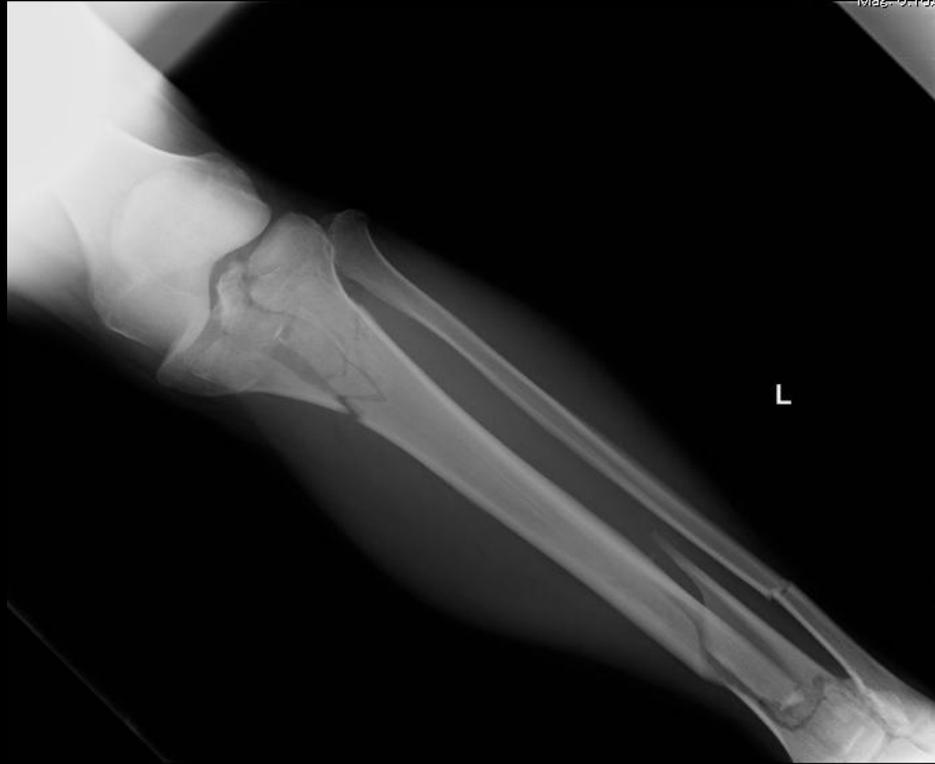

w 1024, Wc 512
m 1/1, #5008

5000
Kitakyushu General Hospital

伊藤 マサミ
5才 M 0004187740
No: 1537262720141116
2014/11/16

3520x3520
CR

Mag: 0.20x

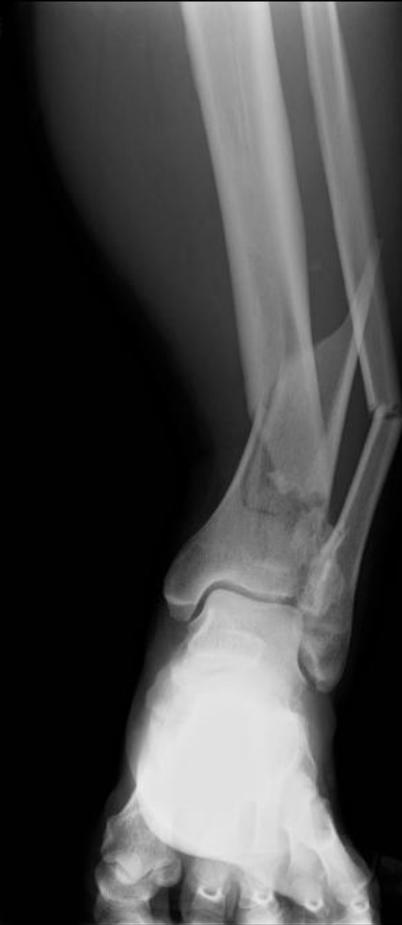

5000
Kitakyushu General Hospital

左足



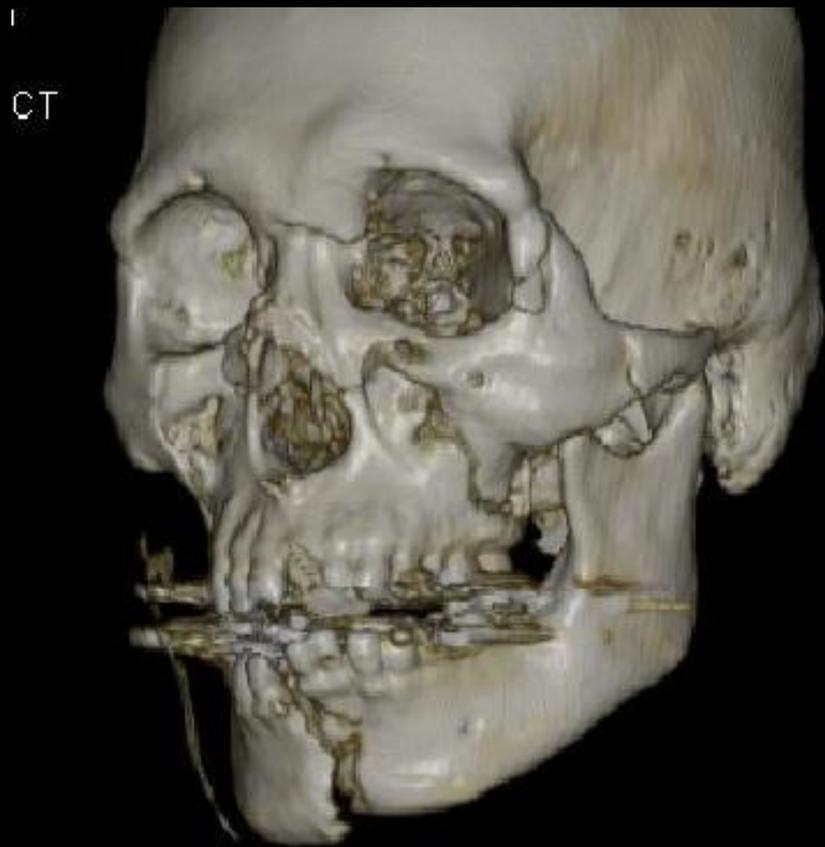

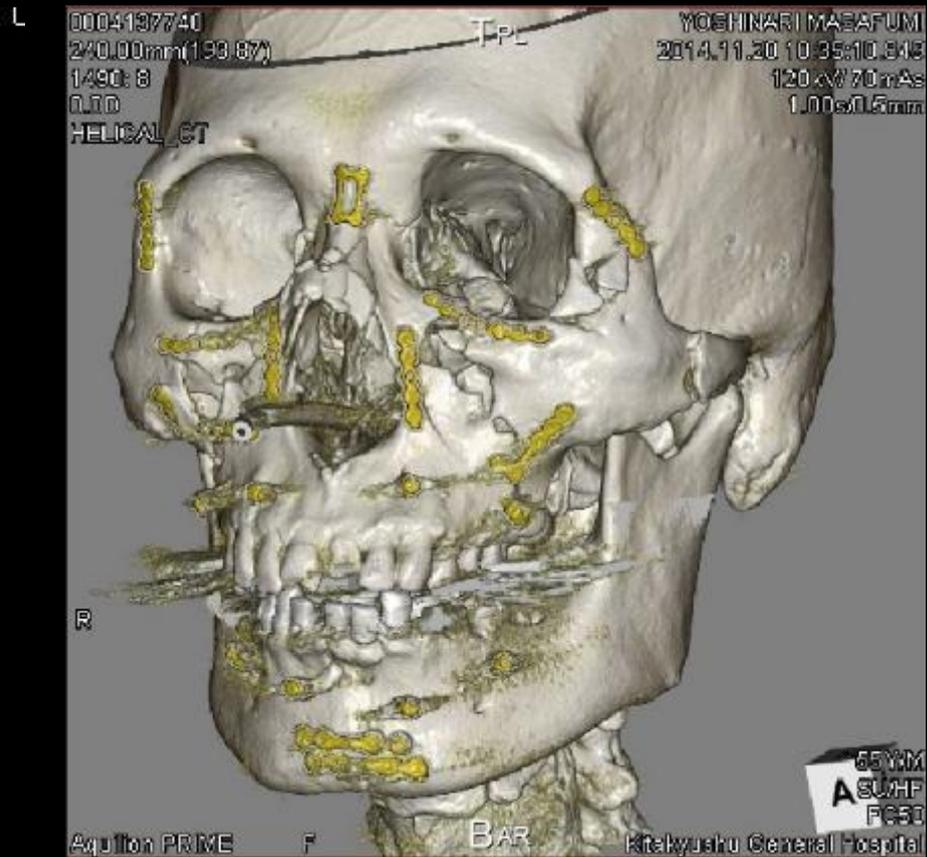

CTを3D構成



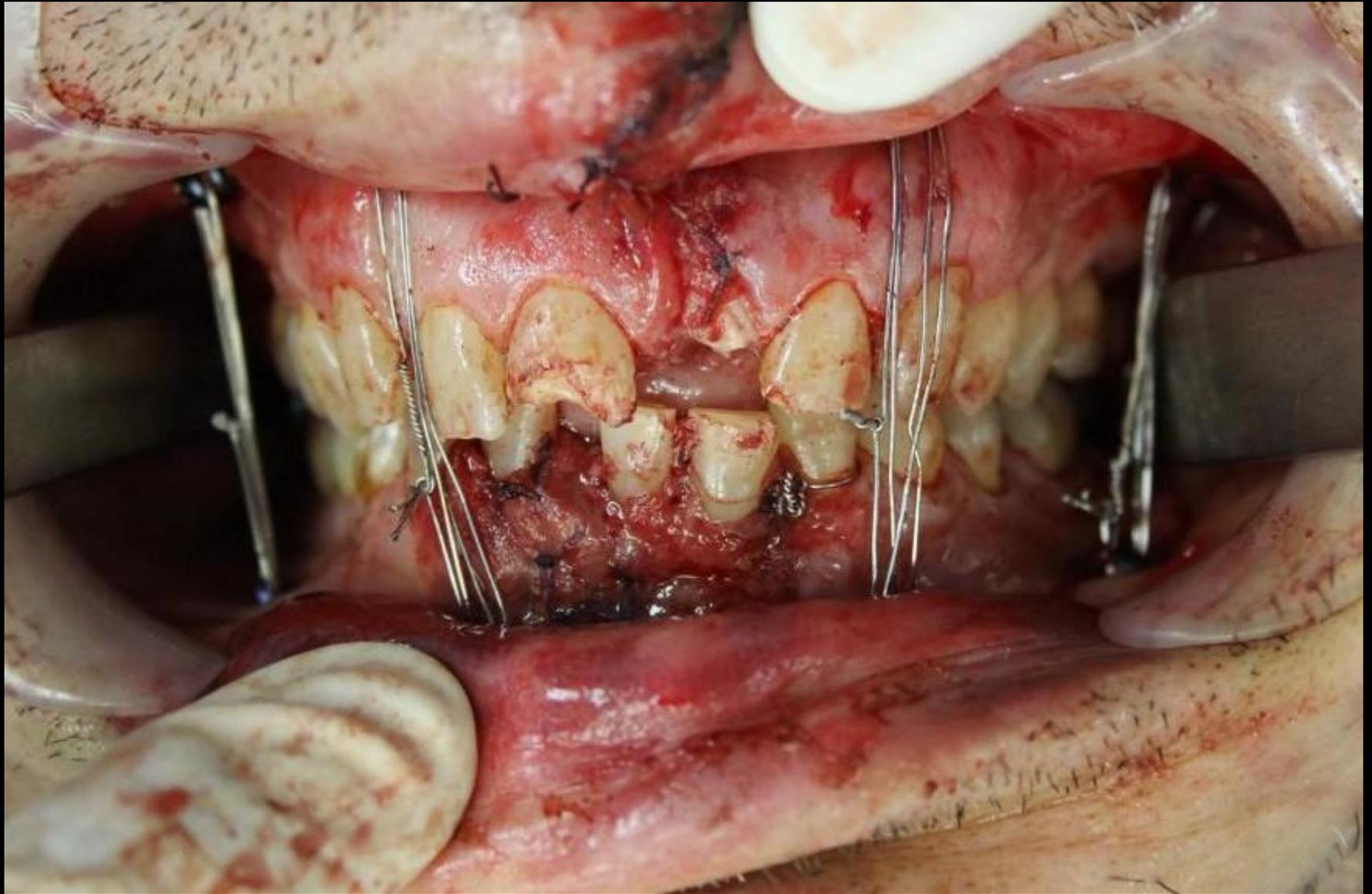

顎間固定 IMFスクリュー 8本





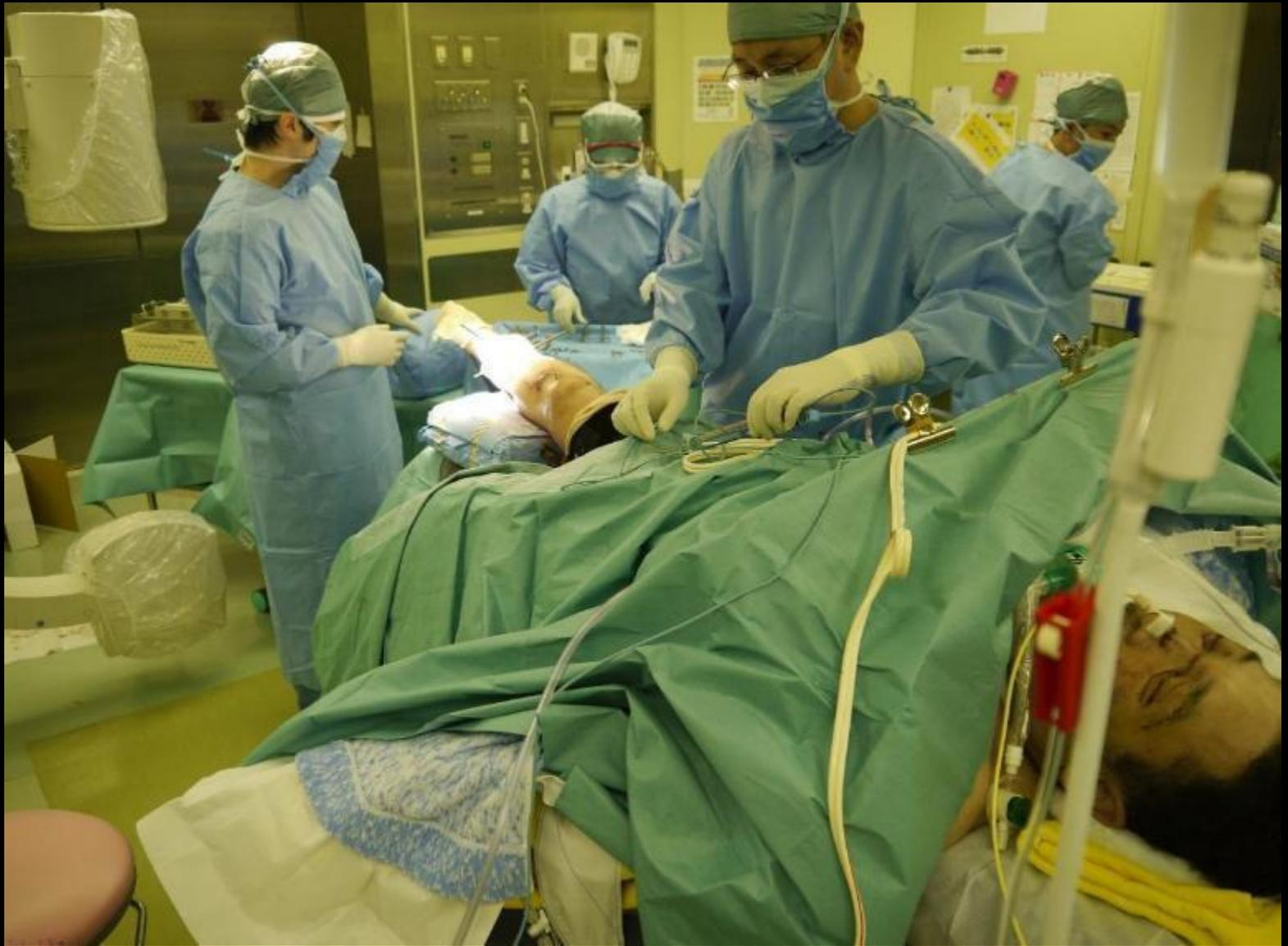

手術が終わって。



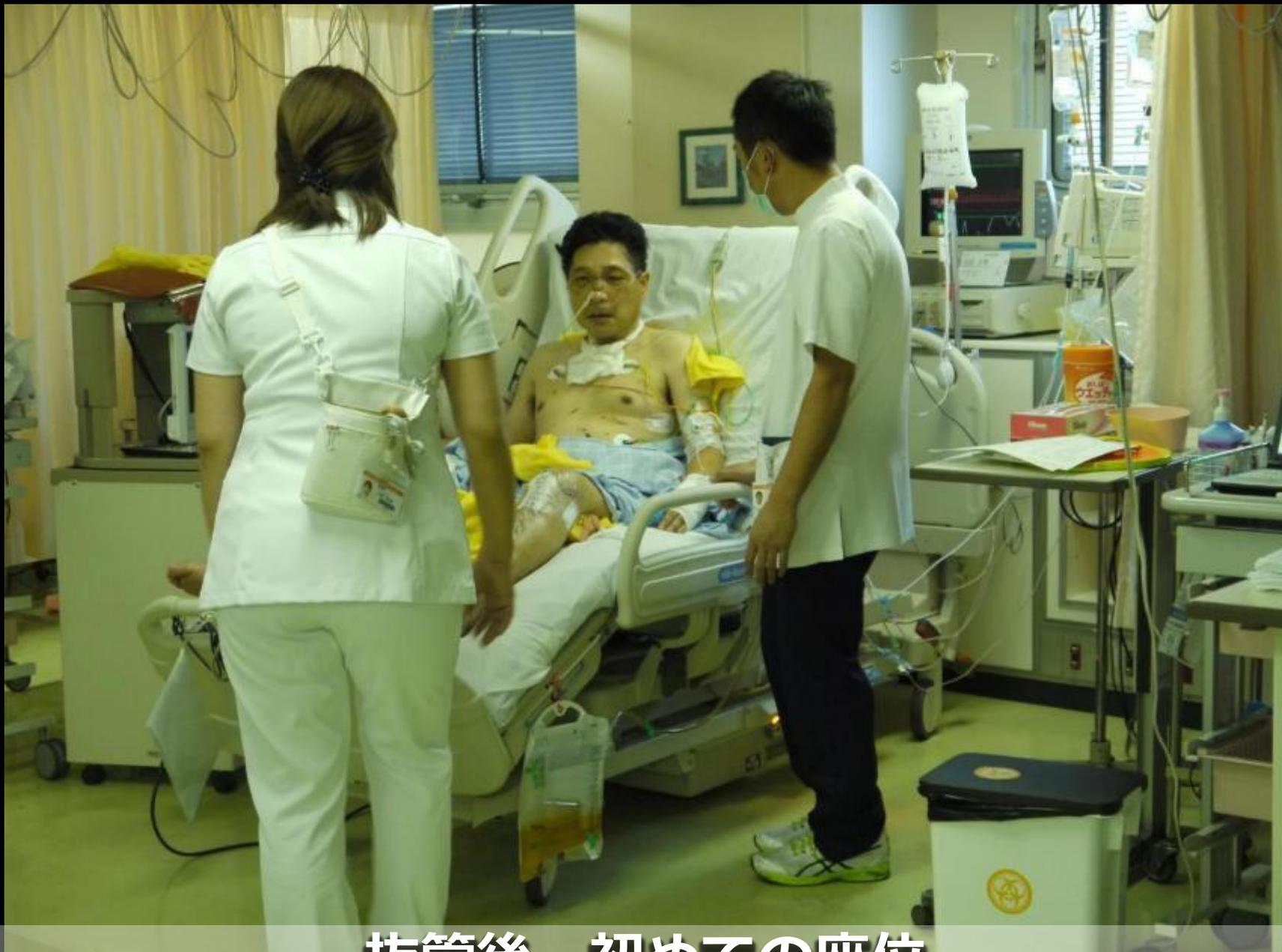

抜管後、初めての座位



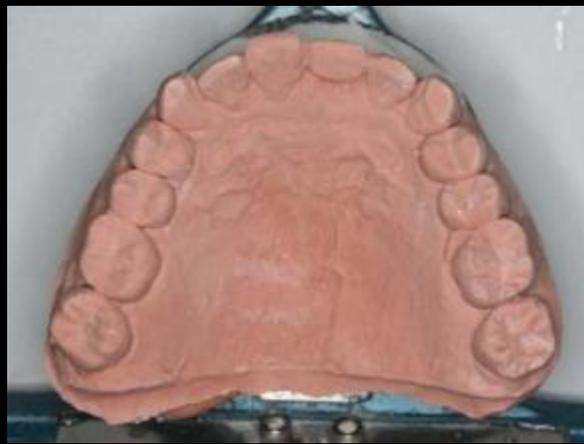

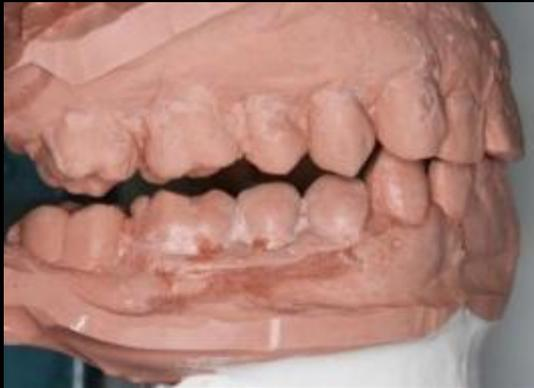

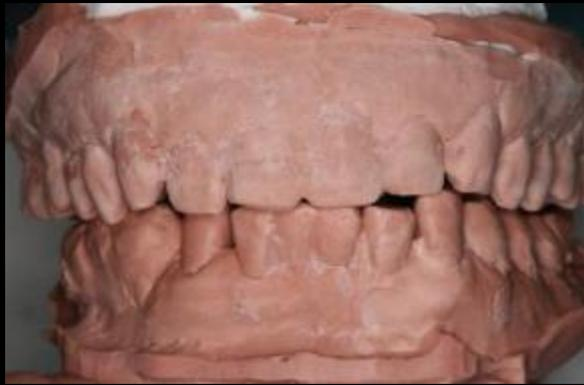

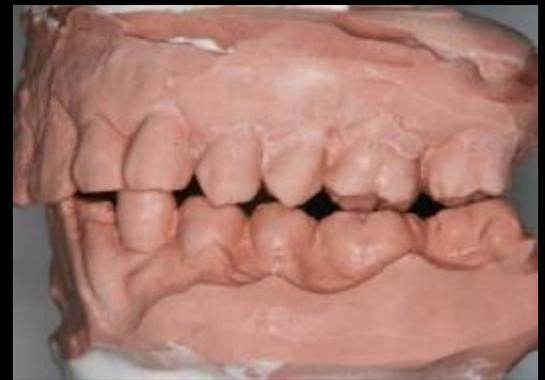

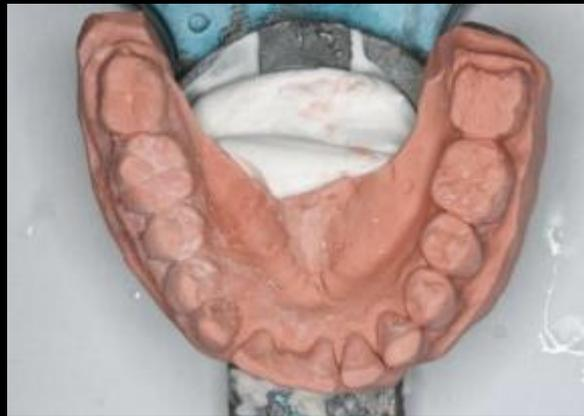

口腔外科医の必要性がみてとれる。



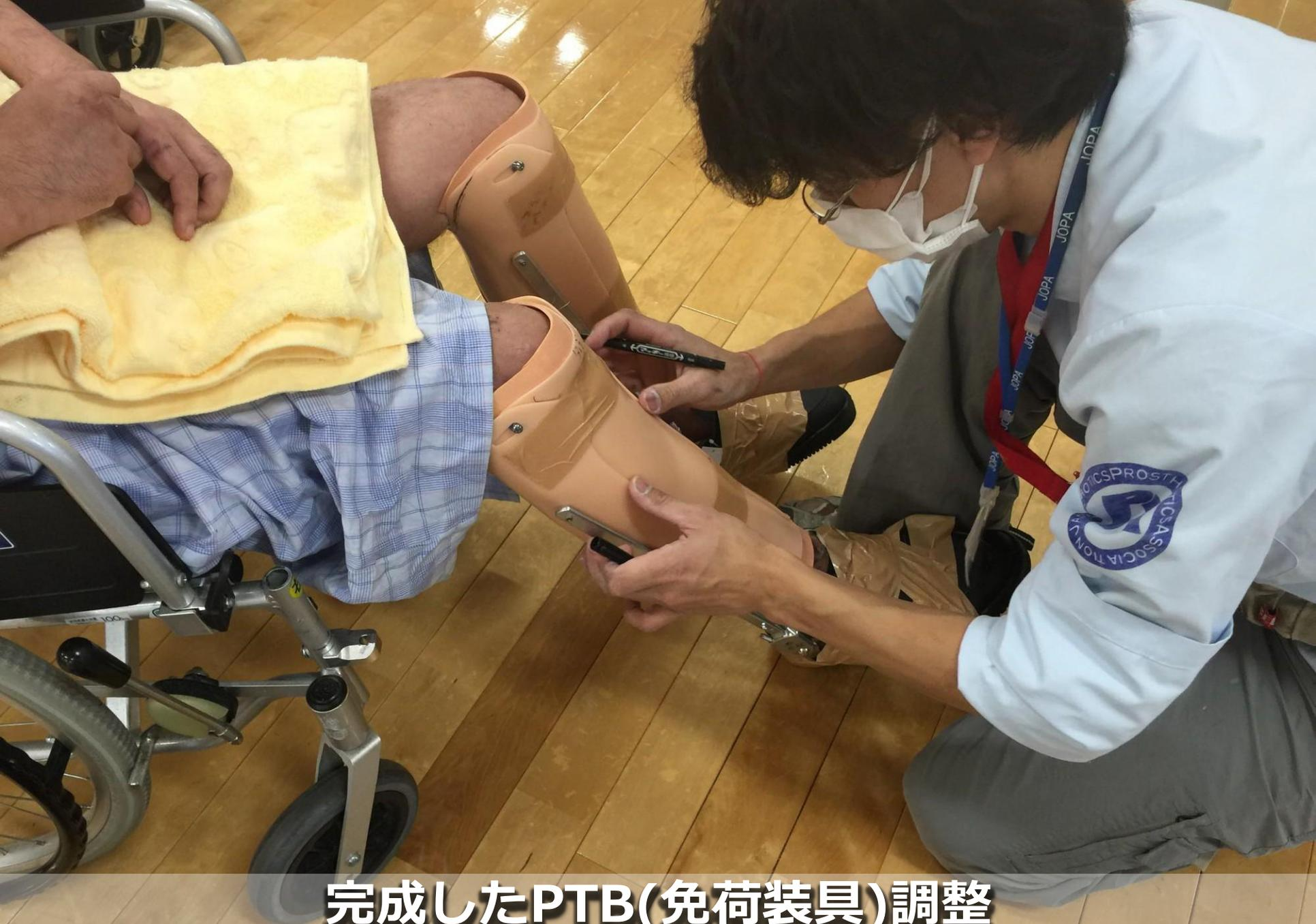

完成したPTB(免荷装具)調整





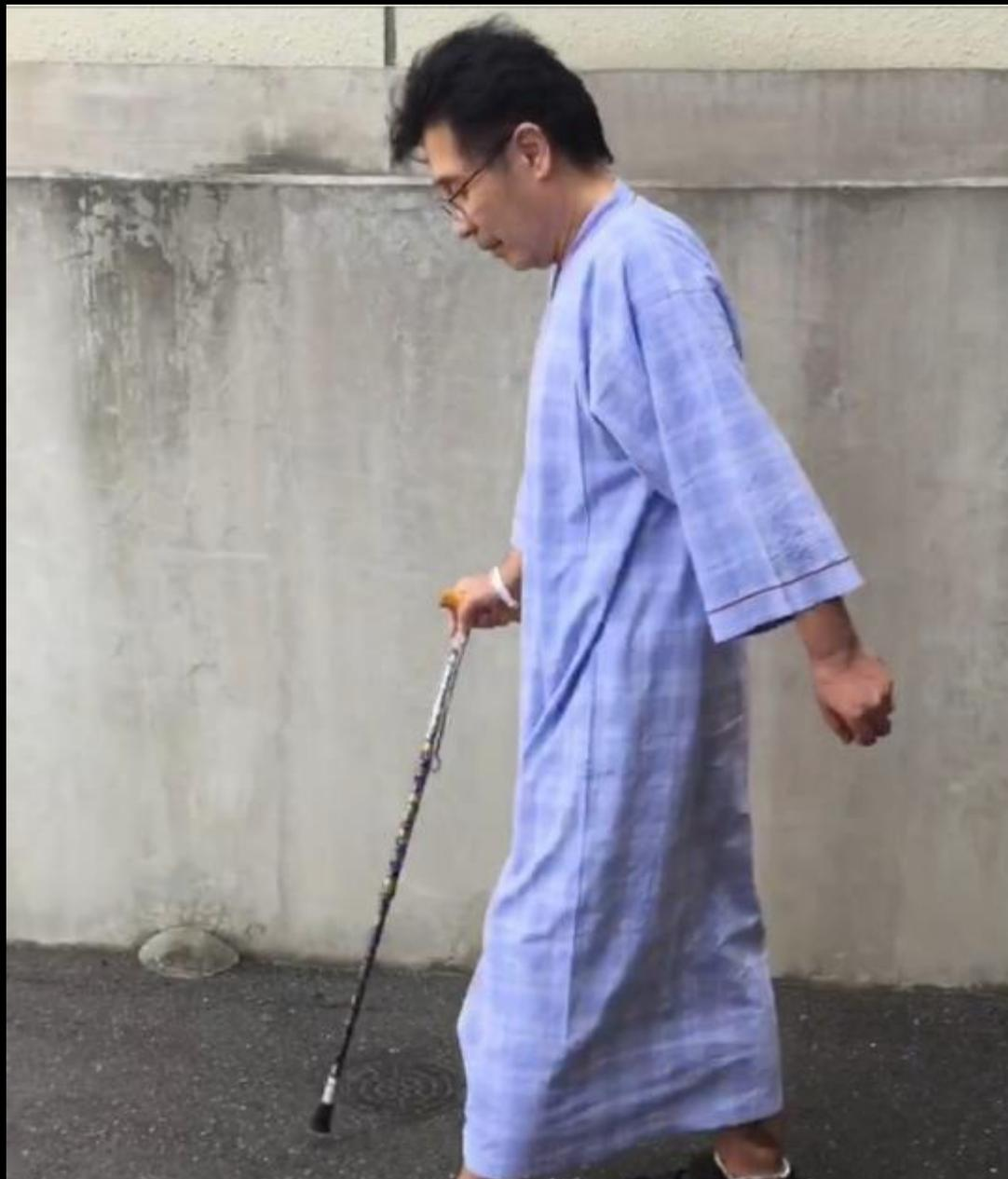

T字杖（入院後半）



顔面の抜釘（H27年7月13日）





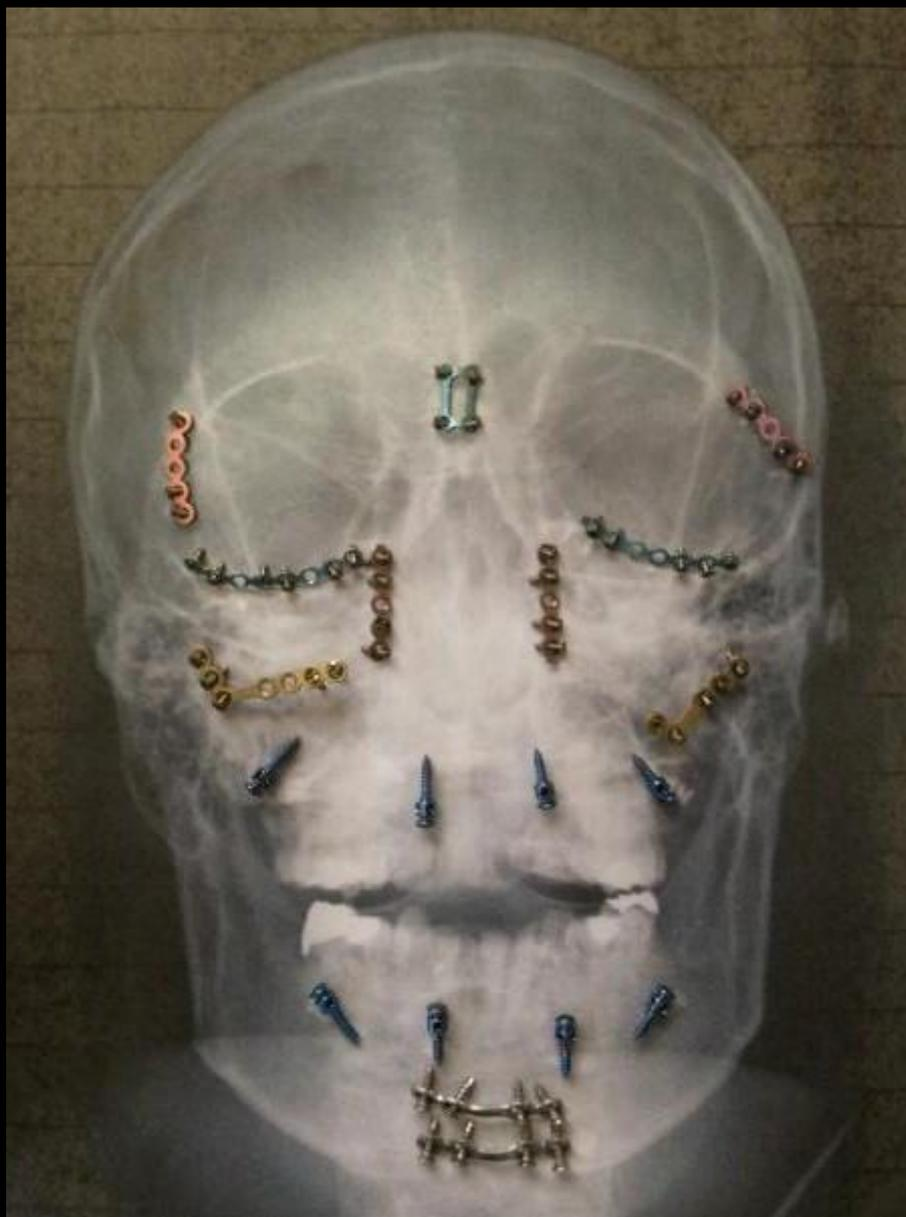

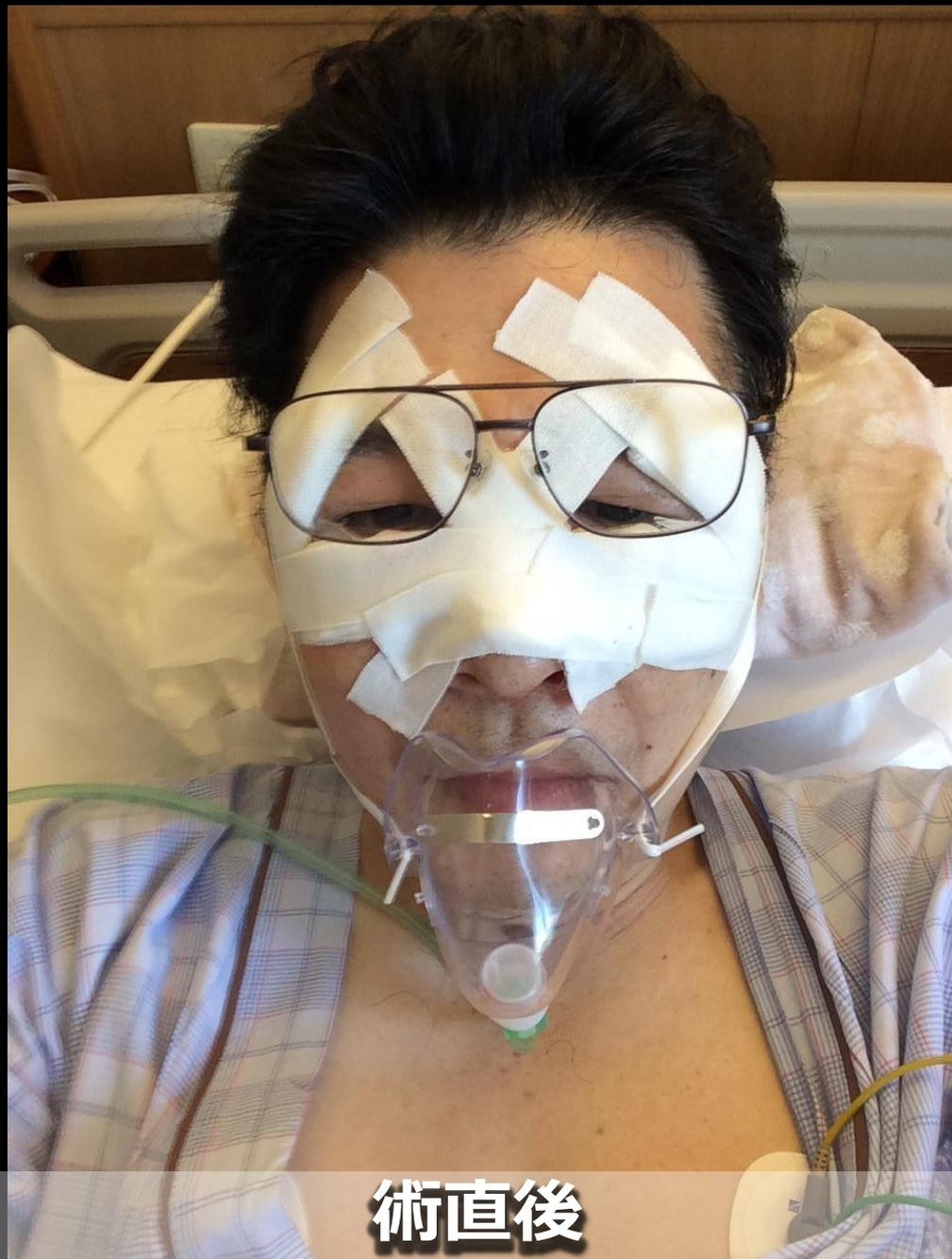

術直後

